1. Observación y reconocimiento del pabellón auricular

La observación detallada de la oreja constituye el punto de partida para estudiar su anatomía externa, sus relieves y las zonas utilizadas en auriculoterapia. Esta fotografía permite introducir el análisis visual previo a la localización de puntos auriculares.

Fuente: imagen institucional del Curso de Auriculoterapia - ISE Cursos.



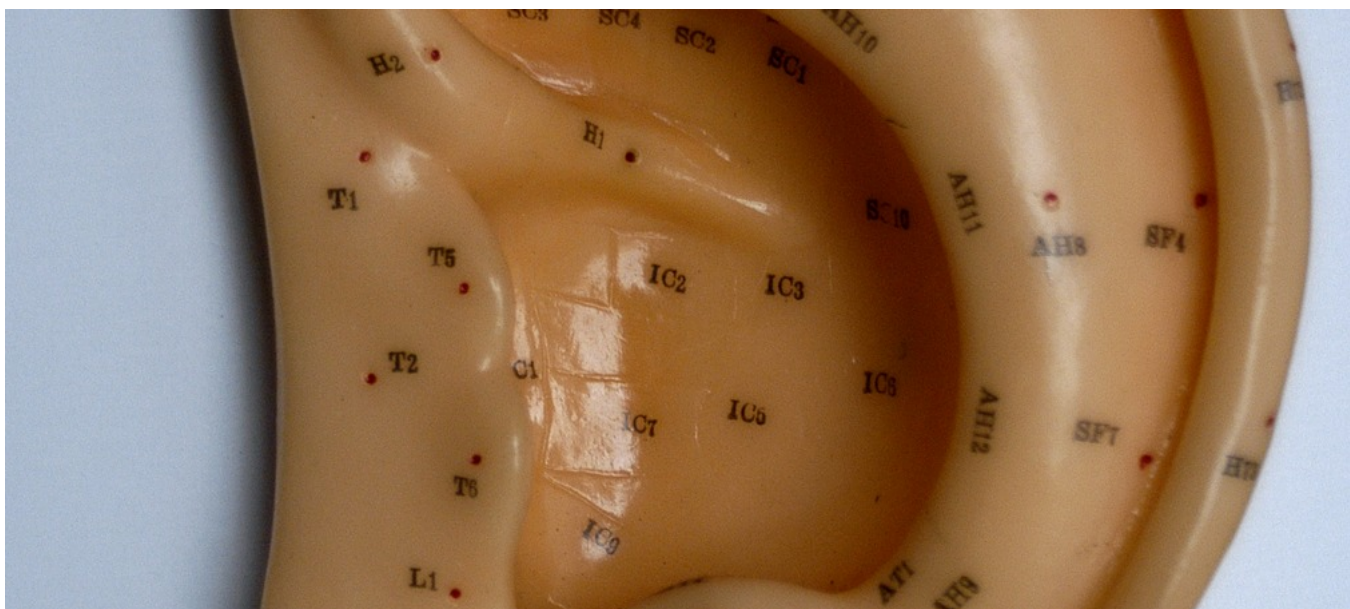

2. Modelo de puntos auriculares

El modelo anatómico facilita el reconocimiento de las distintas áreas del pabellón auricular y su organización como microsistema. Resulta útil para practicar orientación espacial, identificar referencias y comprender cómo se estudian los puntos antes de realizar procedimientos.

Foto: CostaPPPR / Wikimedia Commons, CC BY-SA 3.0.



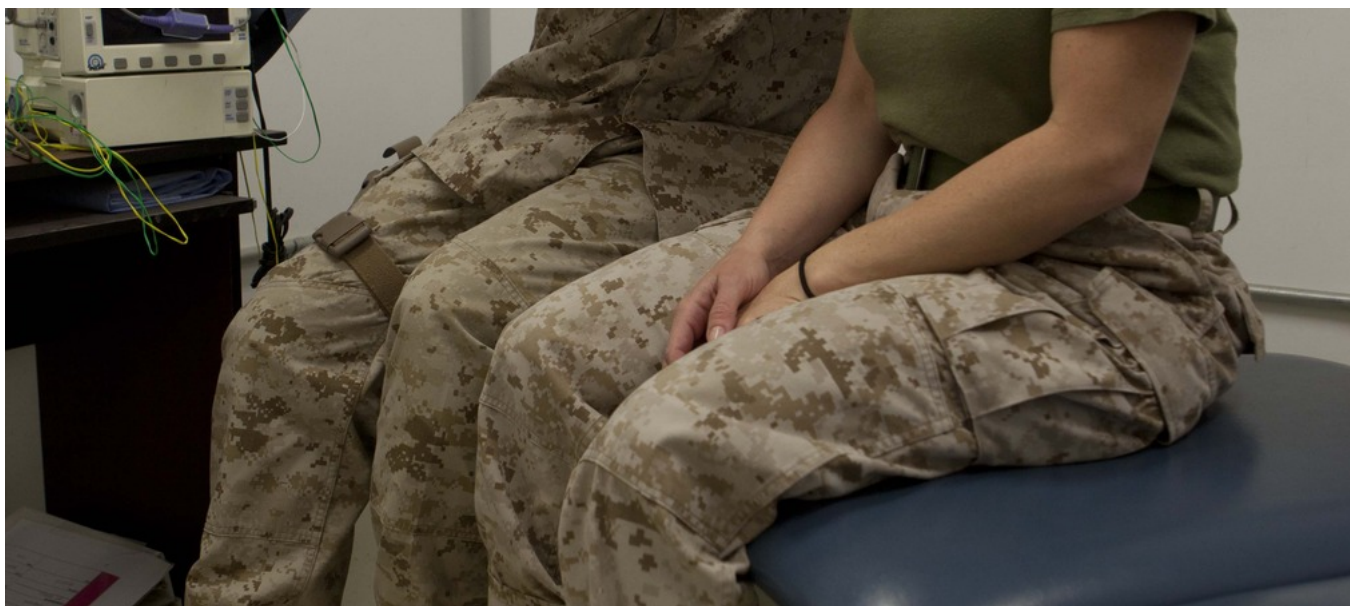

3. Detección de puntos con instrumental

La localización precisa puede apoyarse en instrumentos de exploración que ayudan a detectar zonas sensibles o puntos de interés. La escena destaca la importancia de trabajar con método, suavidad, higiene y una correcta posición del paciente durante la evaluación.

Foto: Cpl. Paul Peterson, U.S. Marines / dominio público.



4. Aplicación profesional en la oreja

La colocación de agujas auriculares exige precisión, conocimiento anatómico y manipulación cuidadosa. La fotografía representa una práctica clínica supervisada y permite relacionar los contenidos sobre materiales, preparación de la zona y selección de puntos.

Foto: Staff Sgt. J.G. Buzanowski, U.S. Air Force / dominio público.



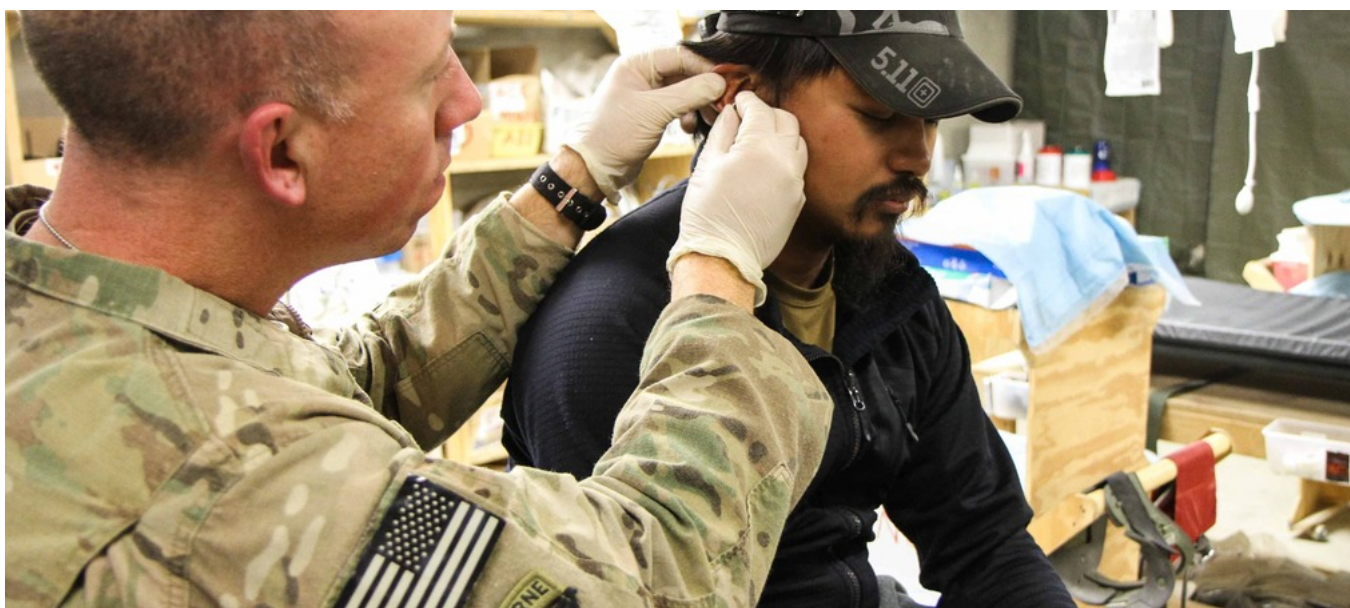

5. Técnica de estimulación auricular

La estimulación de puntos específicos del pabellón auricular puede realizarse mediante diferentes recursos. Esta imagen permite analizar la postura del profesional, el control manual de la oreja y la necesidad de aplicar protocolos seguros y ordenados.

Foto: Spc. Brian Smith-Dutton, U.S. Army / dominio público.



6. Agujas y materiales de trabajo

El conocimiento de los insumos es esencial para diferenciar tamaños, formatos y usos. La fotografía muestra agujas finas de acupuntura y sirve para abordar criterios de selección, conservación, manipulación responsable y descarte seguro del material punzante.

Foto: Acuhealth / Wikimedia Commons, CC BY-SA 3.0.



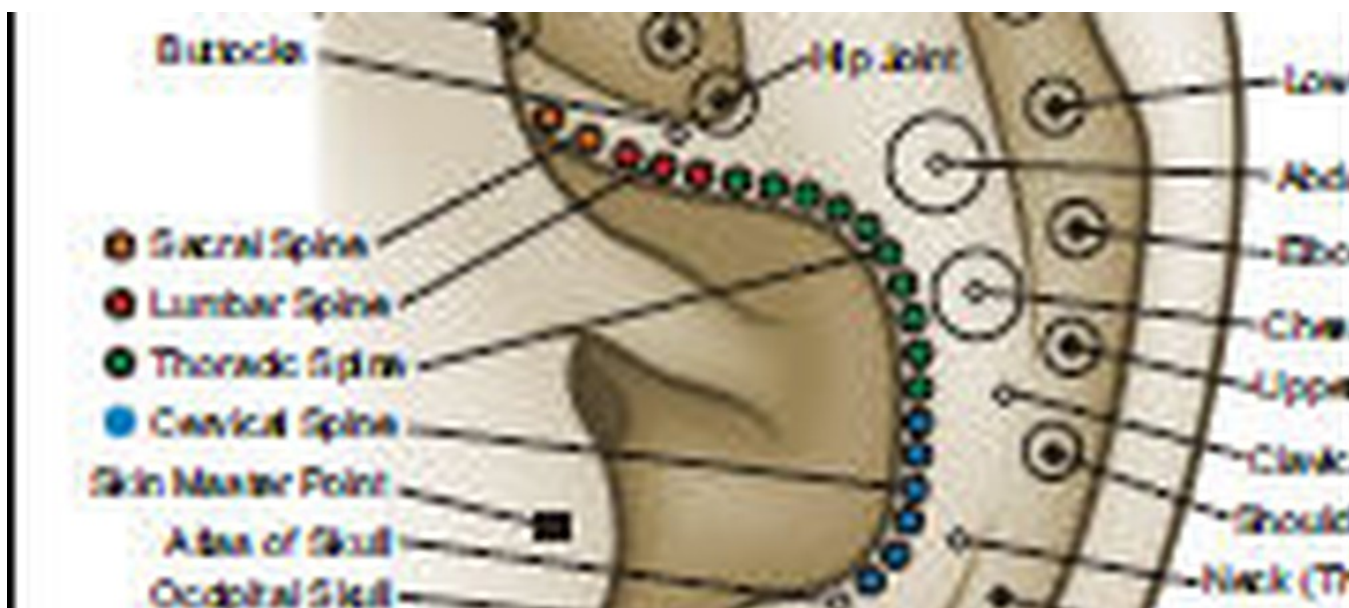

7. Cartografía auricular y ubicación de puntos

Los mapas auriculares organizan visualmente los puntos y zonas de referencia. Su estudio ayuda a vincular la anatomía de la oreja con los criterios de localización utilizados en auriculoterapia, siempre como apoyo didáctico y no como sustituto de la práctica guiada.

Imagen: Johnny422 / Wikimedia Commons, CC BY-SA 3.0.



8. Introducción a la moxibustión

La moxibustión emplea calor producido por preparados de artemisa para estimular zonas seleccionadas. La fotografía permite presentar el principio térmico de la técnica, sus materiales y la necesidad de controlar distancia, temperatura y tiempo de exposición.

Foto: Korean Culture and Information Service / Wikimedia Commons.



9. Moxa y artemisa: preparación del material

Estos cilindros contienen artemisa procesada y muestran distintas etapas de uso. La imagen resulta adecuada para explicar las características de la moxa, su combustión, la producción de calor y humo, y las precauciones necesarias antes de una aplicación.

Foto: ■■■ / Wikimedia Commons, CC BY-SA 4.0.



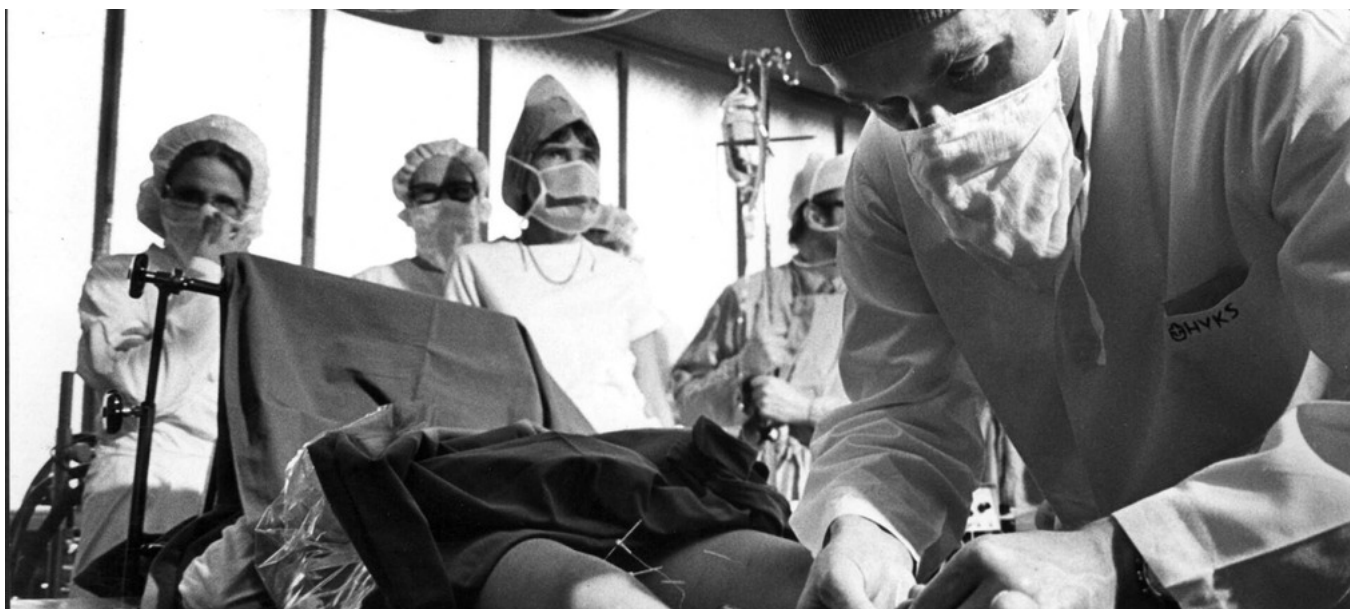

10. Historia y evolución de la acupuntura

La fotografía histórica permite contextualizar la expansión de la acupuntura y otras prácticas asociadas fuera de Asia. Es un recurso visual para abordar la evolución de la medicina tradicional china, su adaptación y su incorporación a diferentes ámbitos de atención.

Foto: Caj Bremer / Helsingin Sanomat, dominio público en Finlandia.